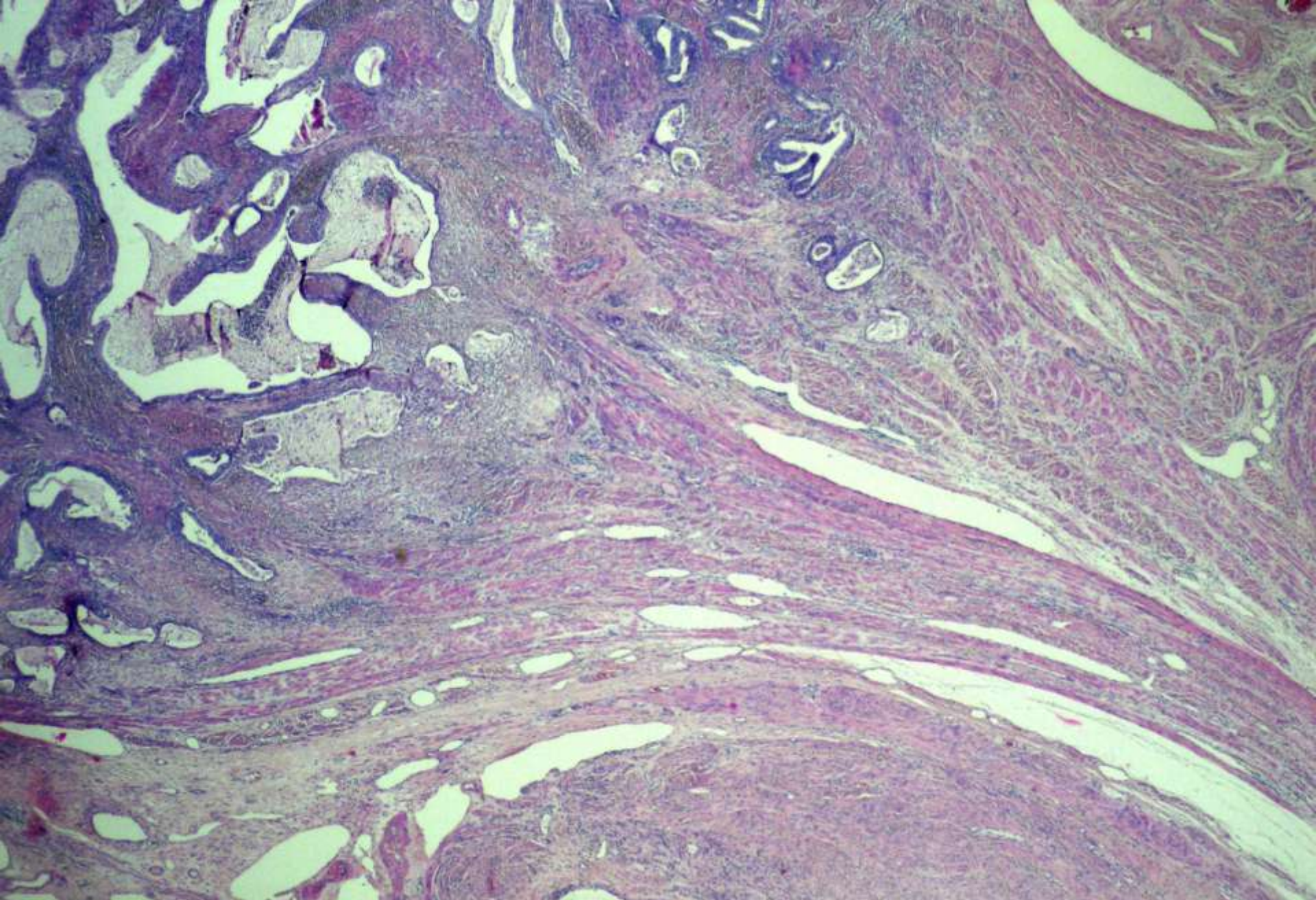
Adenomyosis(felül, középén), balra fent adenocarcinoma, lent leiomyoma
(Dr. Csécsei Károly és Dr. Sipos József anyagából)



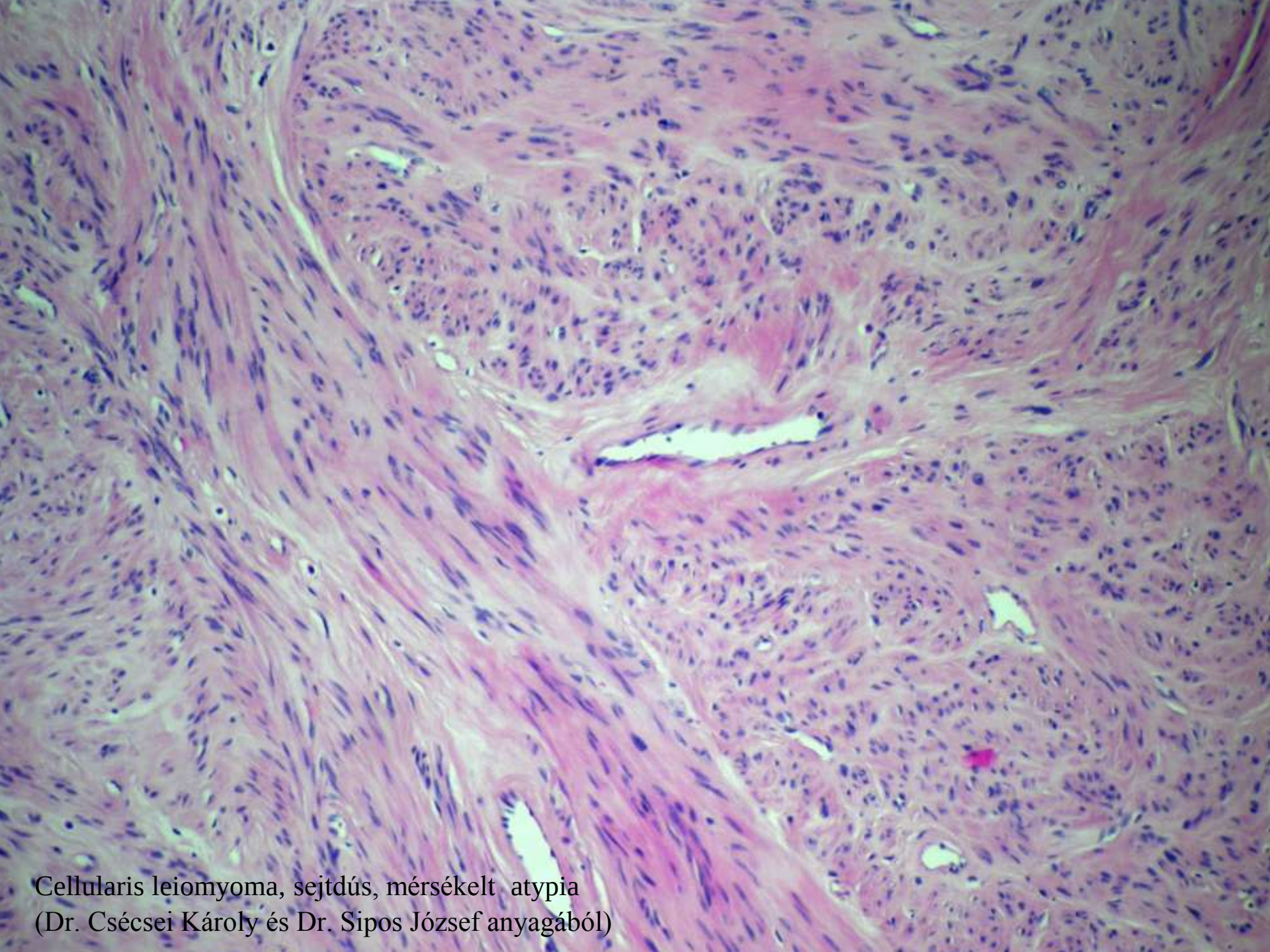

Cellularis leiomyoma, sejtdús, mérsékelt atypia
(Dr. Csécei Károly és Dr. Sipos József anyagából)



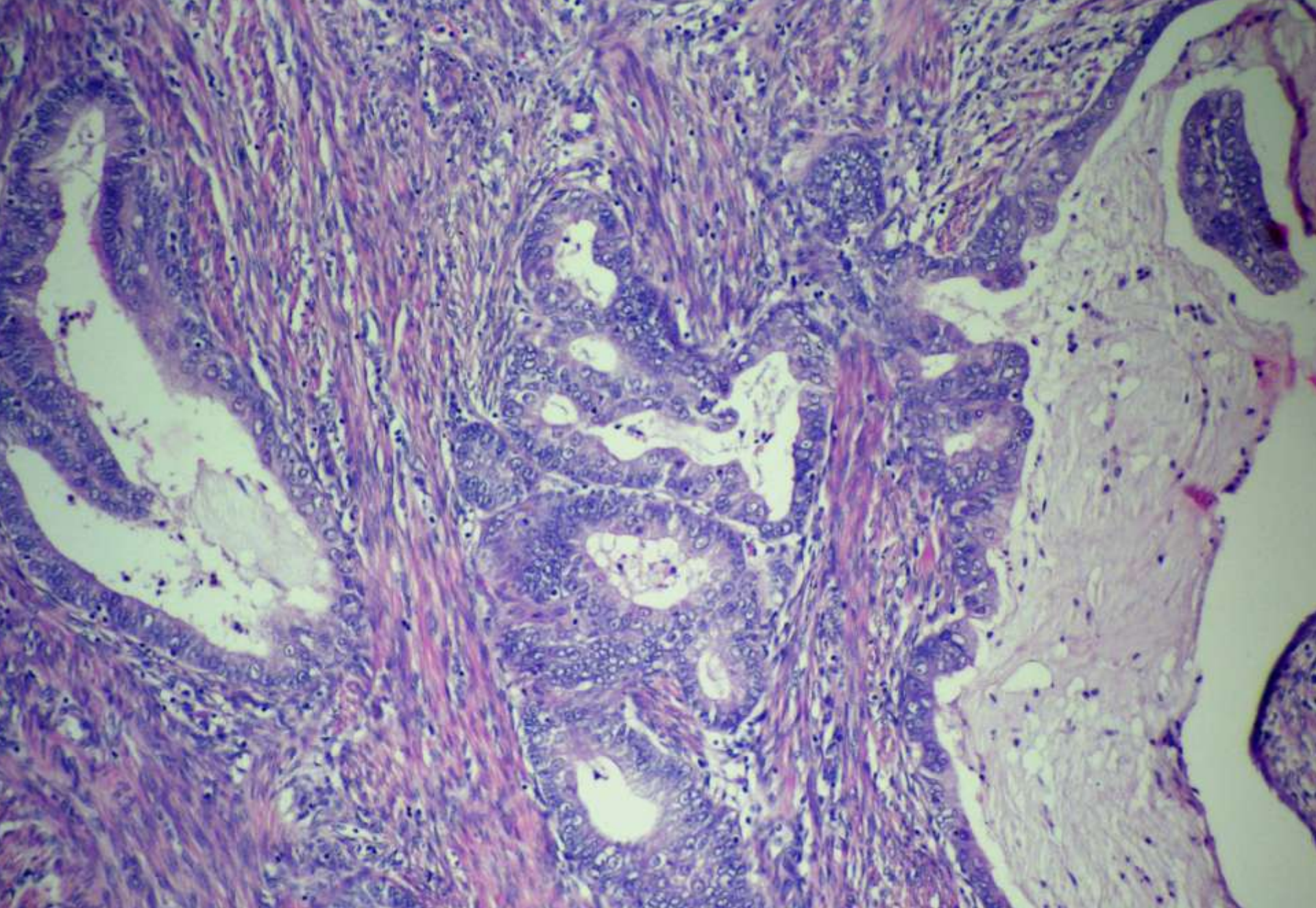

Adenocarcinoma, változóan differenciált. B.o. a mirigy felső része AM, lent adenoca.
(Dr. Csécsei Károly és Dr. Sipos József anyagából)



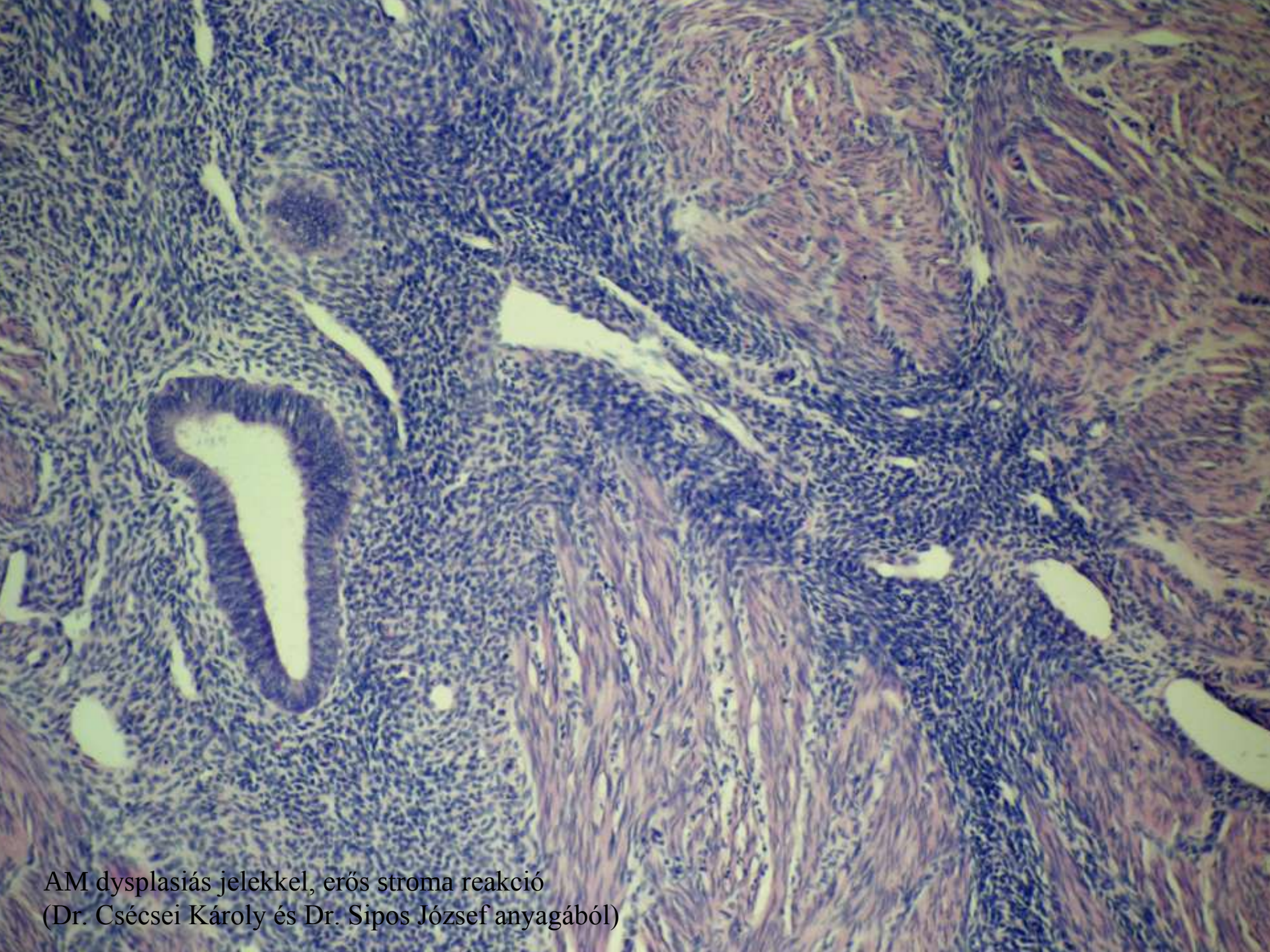

AM dysplasiás jelekkel, erős stroma reakció
(Dr. Csécsei Károly és Dr. Sipos József anyagából)



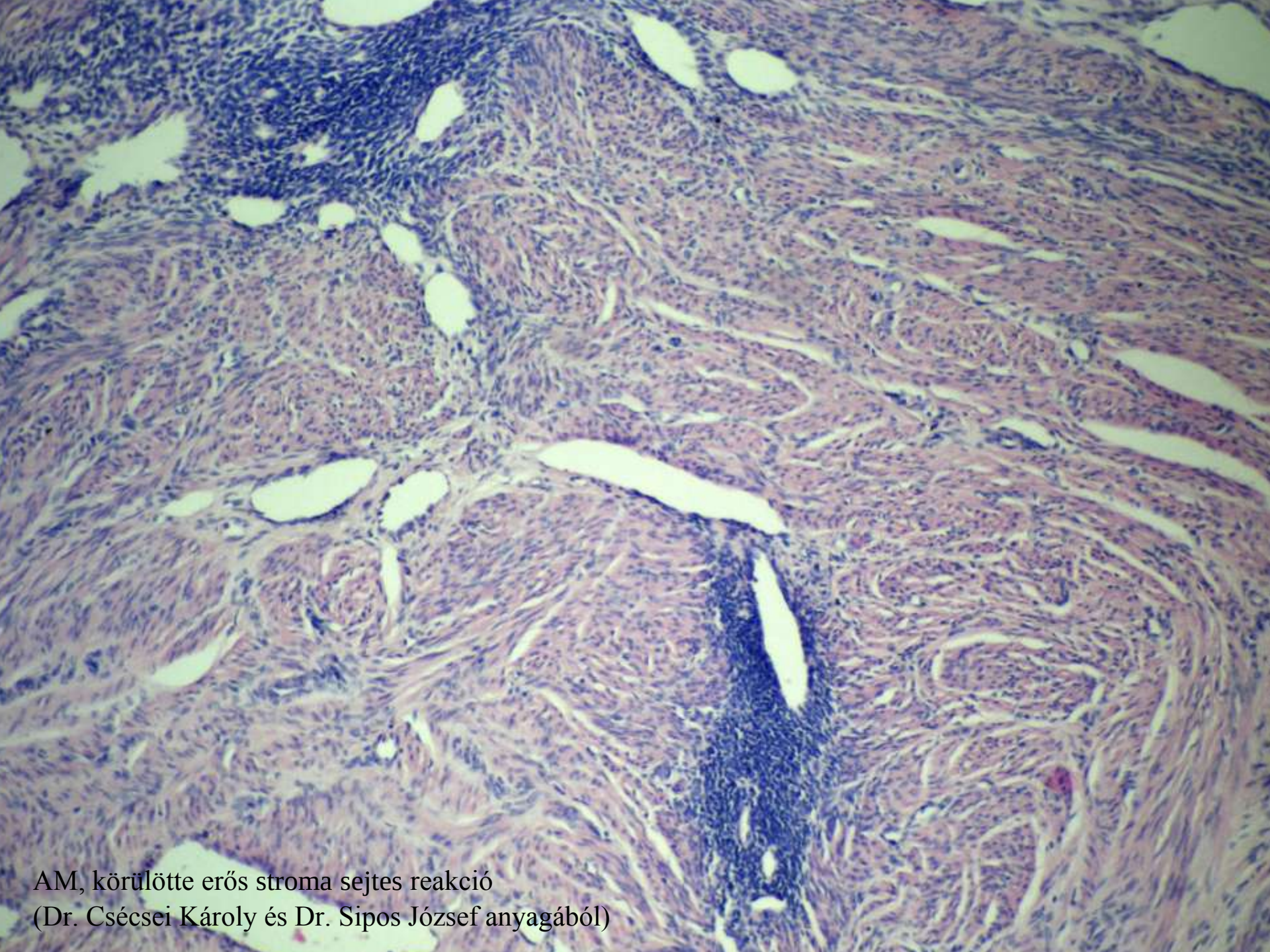

AM, körülötte erős stroma sejtes reakció
(Dr. Csécsi Károly és Dr. Sipos József anyagából)



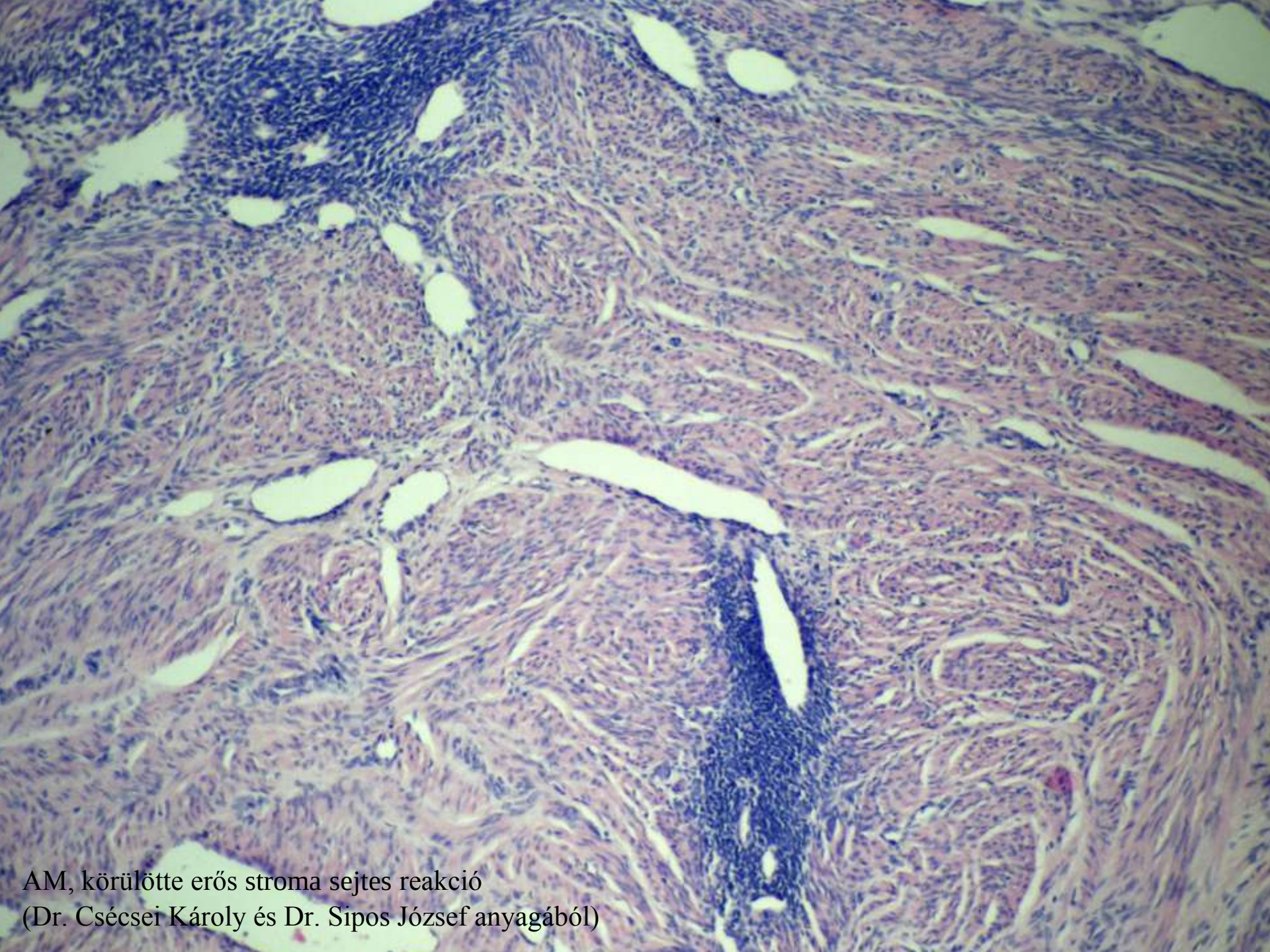

AM, körülötte erős stroma sejtes reakció
(Dr. Csécsi Károly és Dr. Sipos József anyagából)



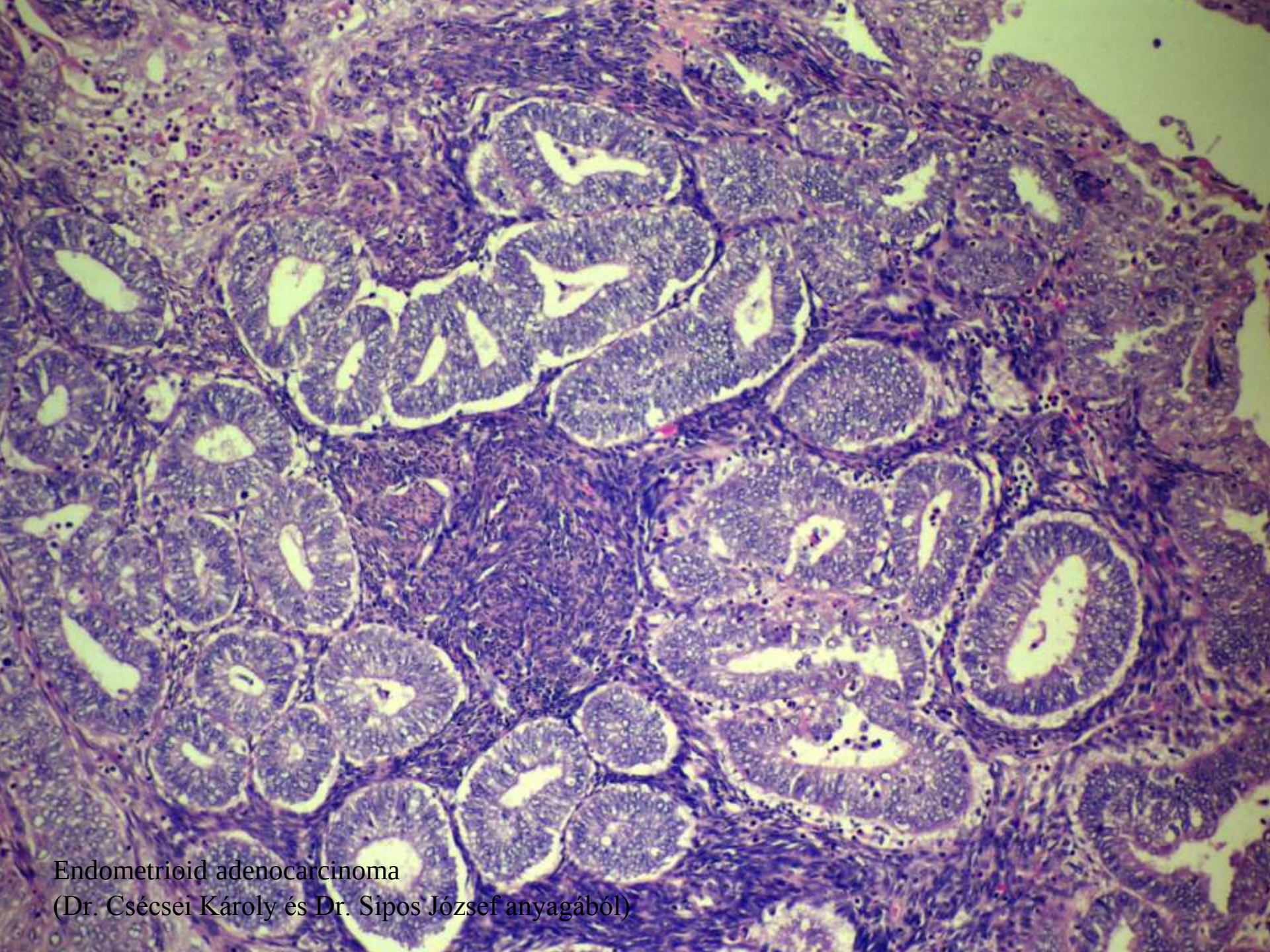

Endometrioid adenocarcinoma
(Dr. Csécsi Károly és Dr. Sipos József anyagából)



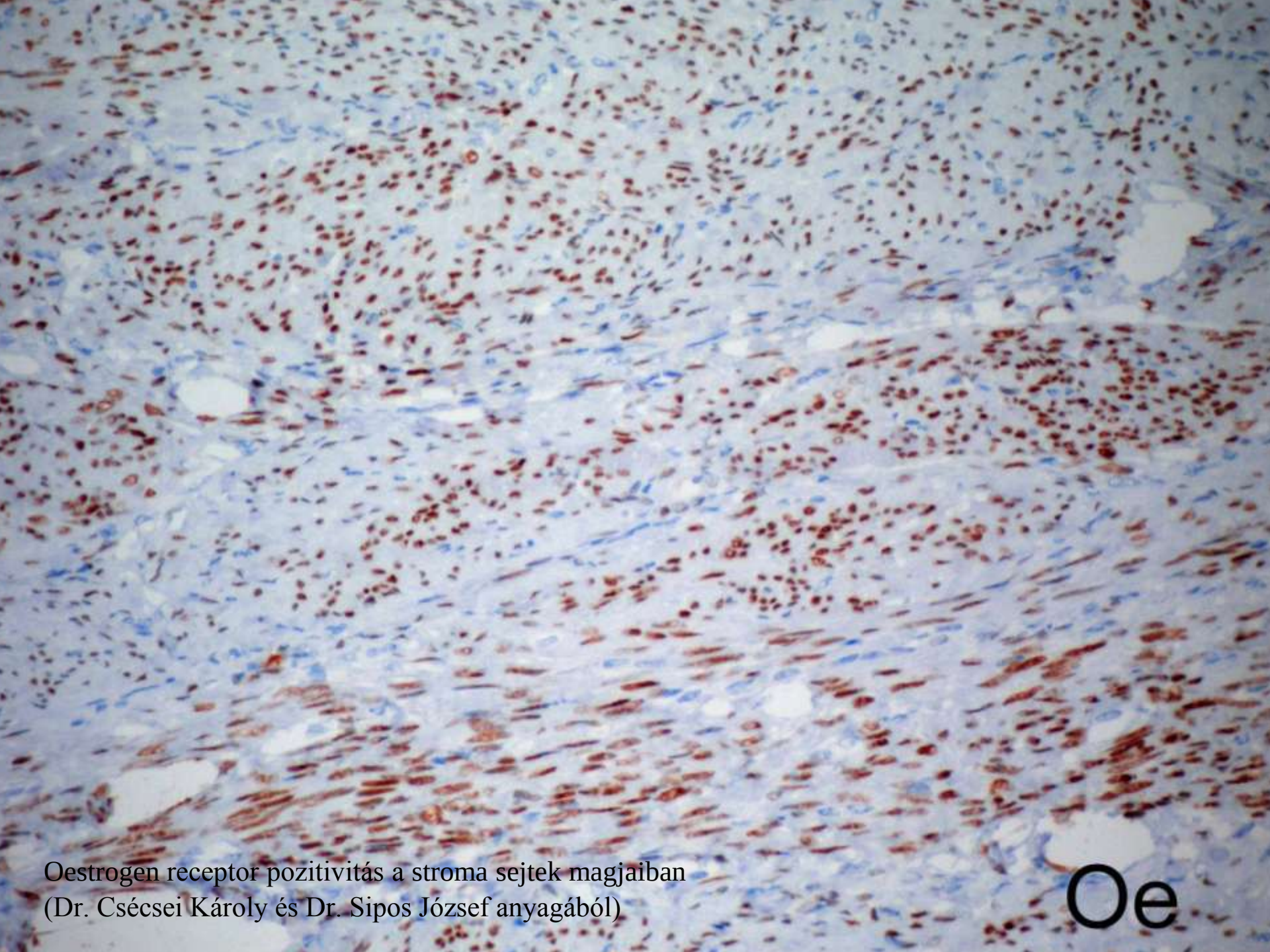

Oestrogen receptor pozitivitás a stroma sejtek magjaiban
(Dr. Csécsi Károly és Dr. Sipos József anyagából)

Oe

Oe

Endometrioid adenocarcinoma, magok oestrogen receptor pozitivitással
(Dr. Csécsi Károly és Dr. Sipos József anyagából)

Prog

Endometrioid adenocarcinoma, progesteron R pozitív magok
(Dr. Csécsi Károly és Dr. Sipos József anyagából)

Prog

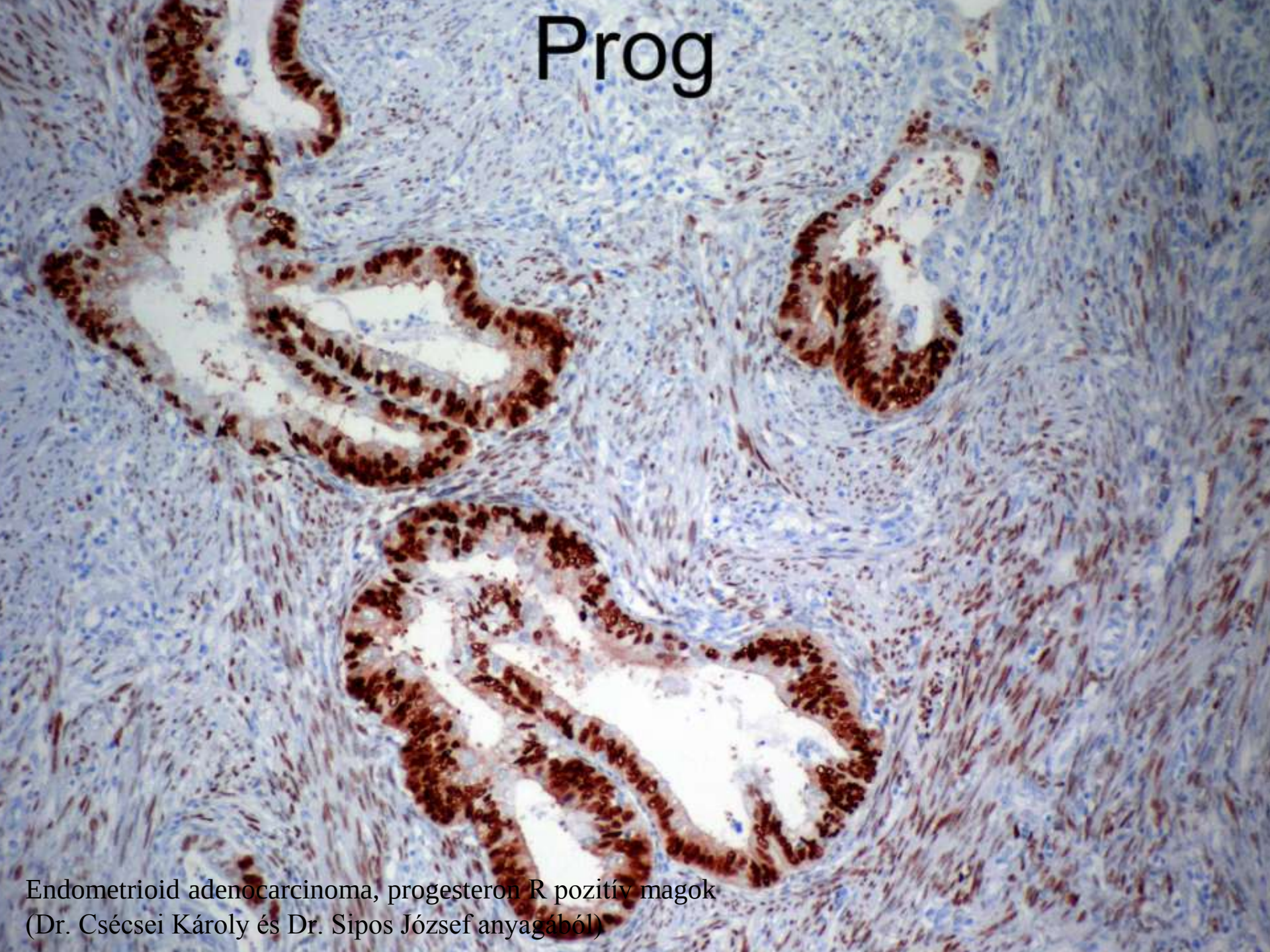

Endometrioid adenocarcinoma, progesteron R pozitív magok
(Dr. Csécei Károly és Dr. Sipos József anyagából)



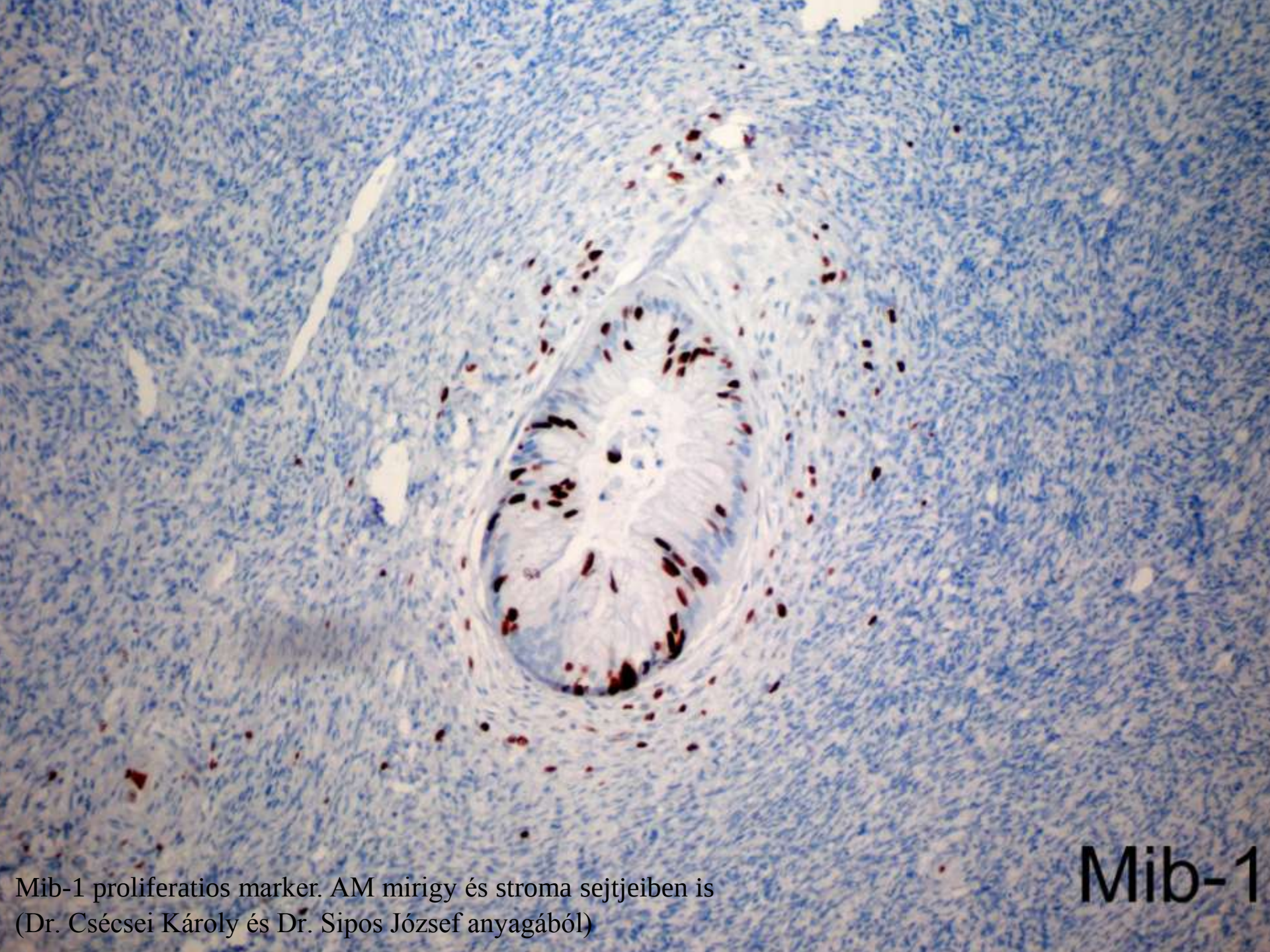

Mib-1

Mib-1 proliferációs marker. AM mirigy és stroma sejtjeiben is
(Dr. Csécsi Károly és Dr. Sipos József anyagából)



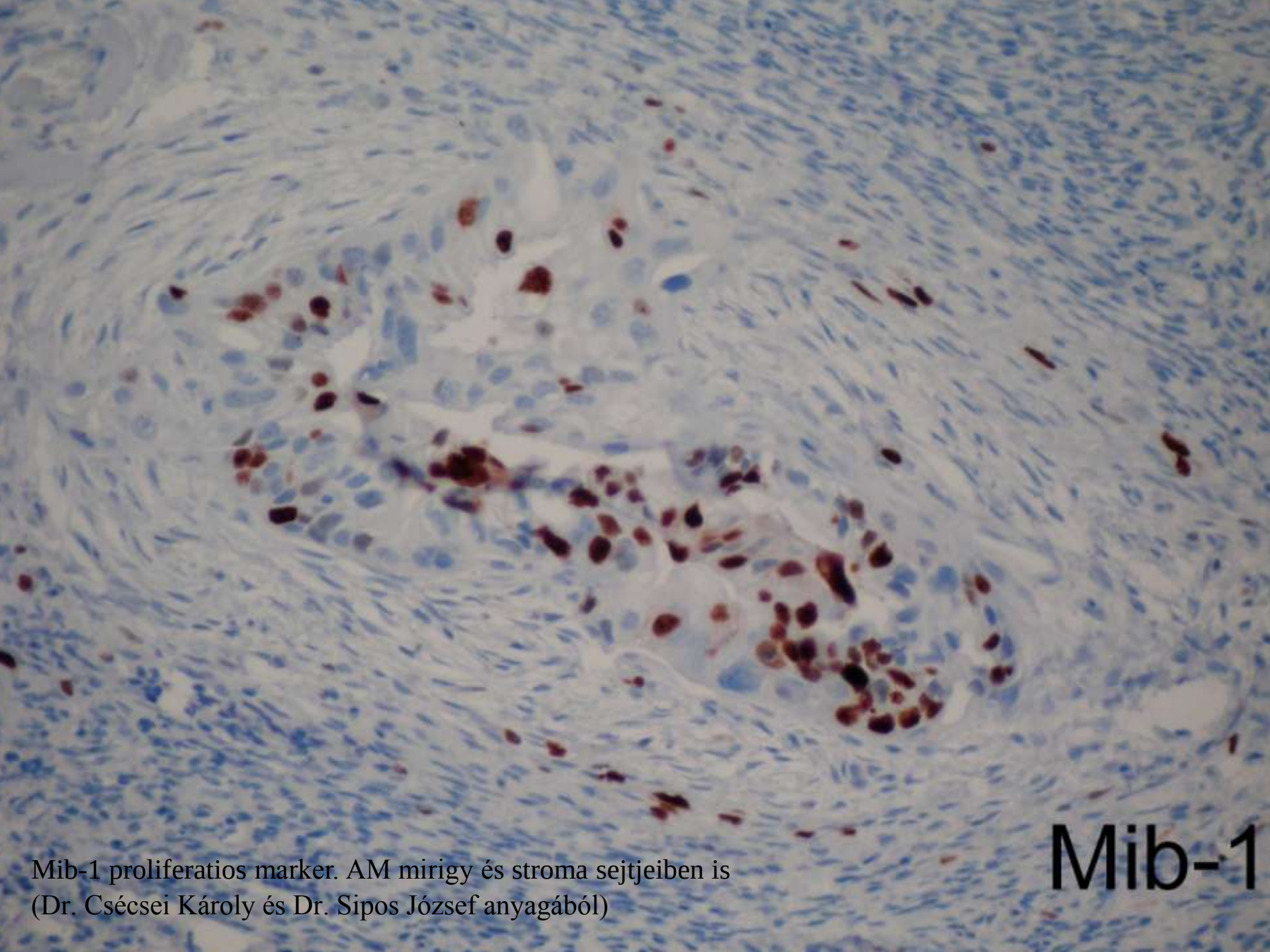

Mib-1 proliferatios marker. AM mirigy és stroma sejtjeiben is
(Dr. Csécsei Károly és Dr. Sipos József anyagából)

Mib-1

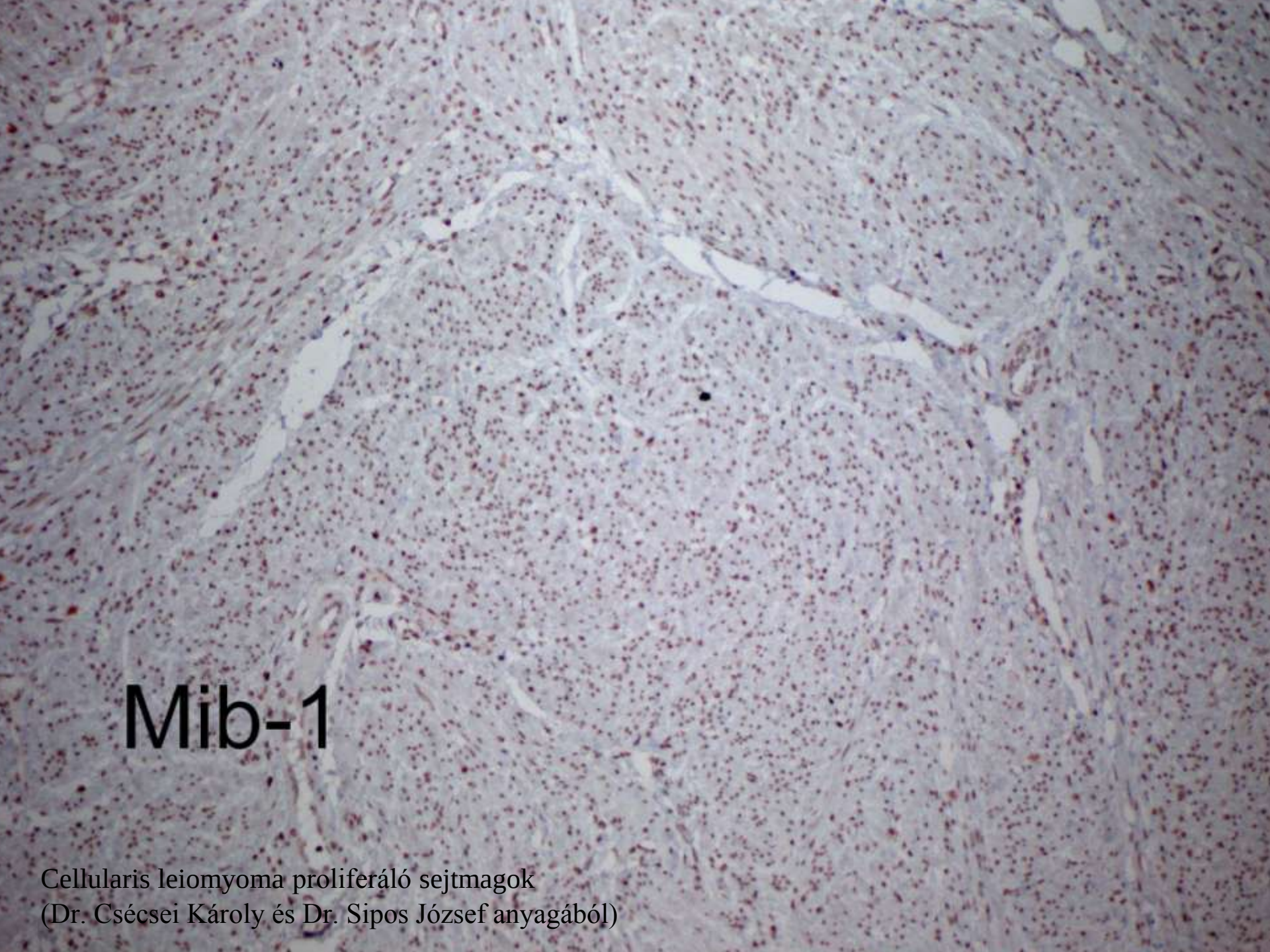

A histological slide showing a cellular leiomyoma. The tissue is stained with hematoxylin and eosin (H&E). The background is a dense field of spindle-shaped cells with elongated nuclei. Numerous small, dark brown dots are scattered throughout the tissue, representing Mib-1 positive proliferating cell nuclear antigen (PCNA) staining. The text 'Mib-1' is overlaid in the lower-left quadrant. At the bottom, there is a caption in Hungarian and a credit line.

Mib-1

Cellularis leiomyoma proliferáló sejtmagok
(Dr. Csécsi Károly és Dr. Sipos József anyagából)



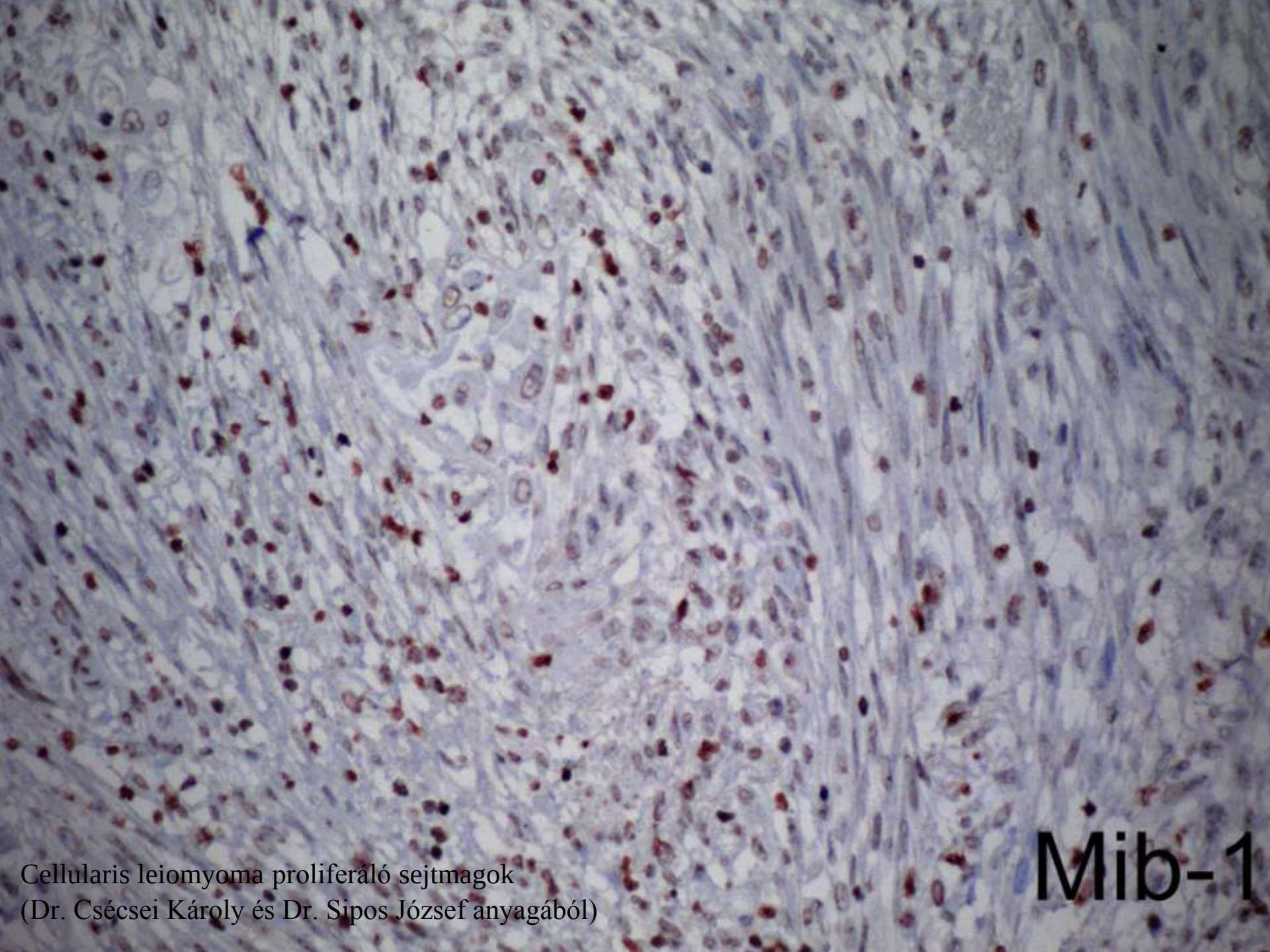

Cellularis leiomyoma proliferáló sejtmagok
(Dr. Csécei Károly és Dr. Sipos József anyagából)

Mib-1



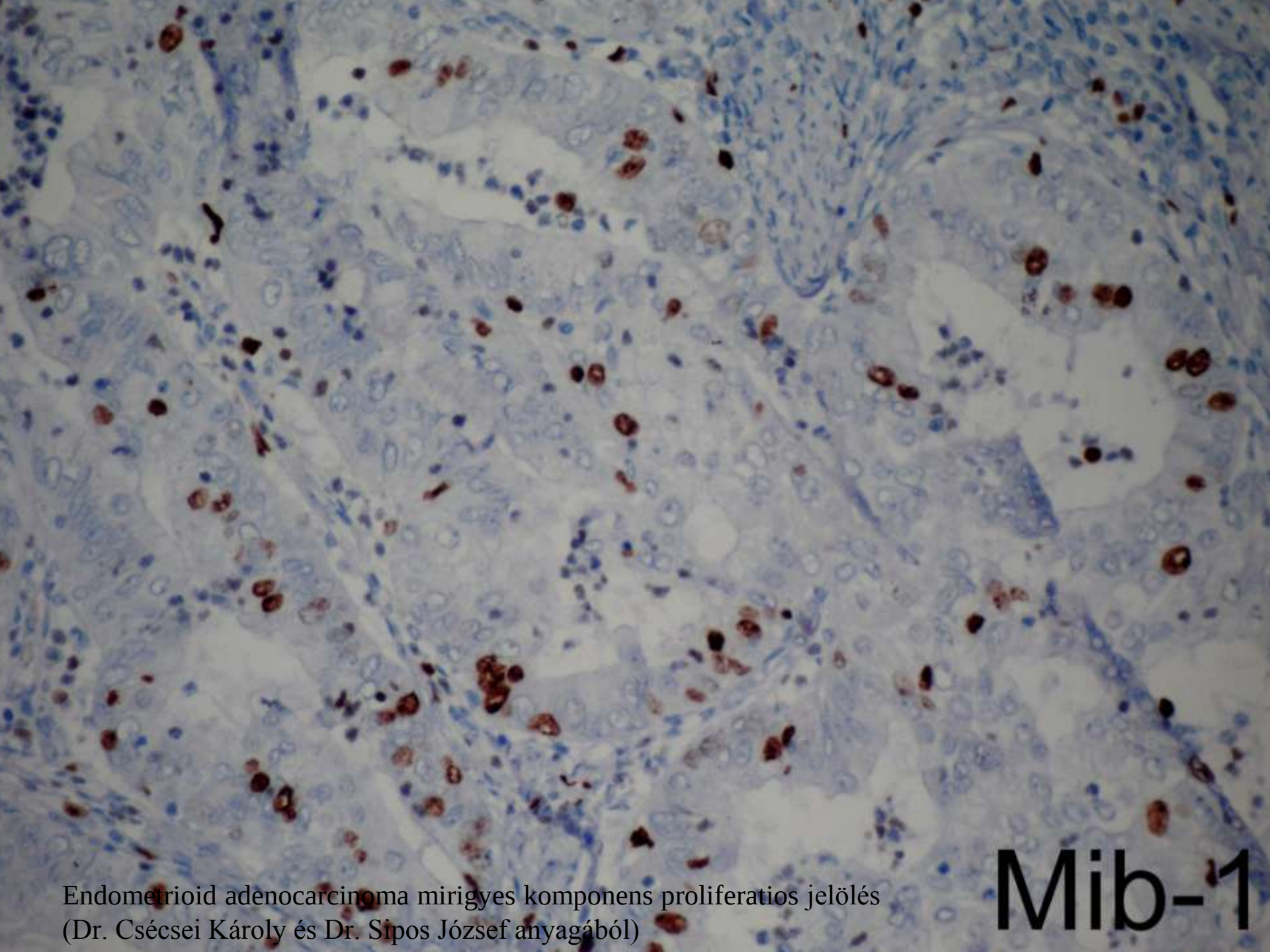

Endometrioid adenocarcinoma mirigyes komponens proliferációs jelölés
(Dr. Csécei Károly és Dr. Sipos József anyagából)

Mib-1